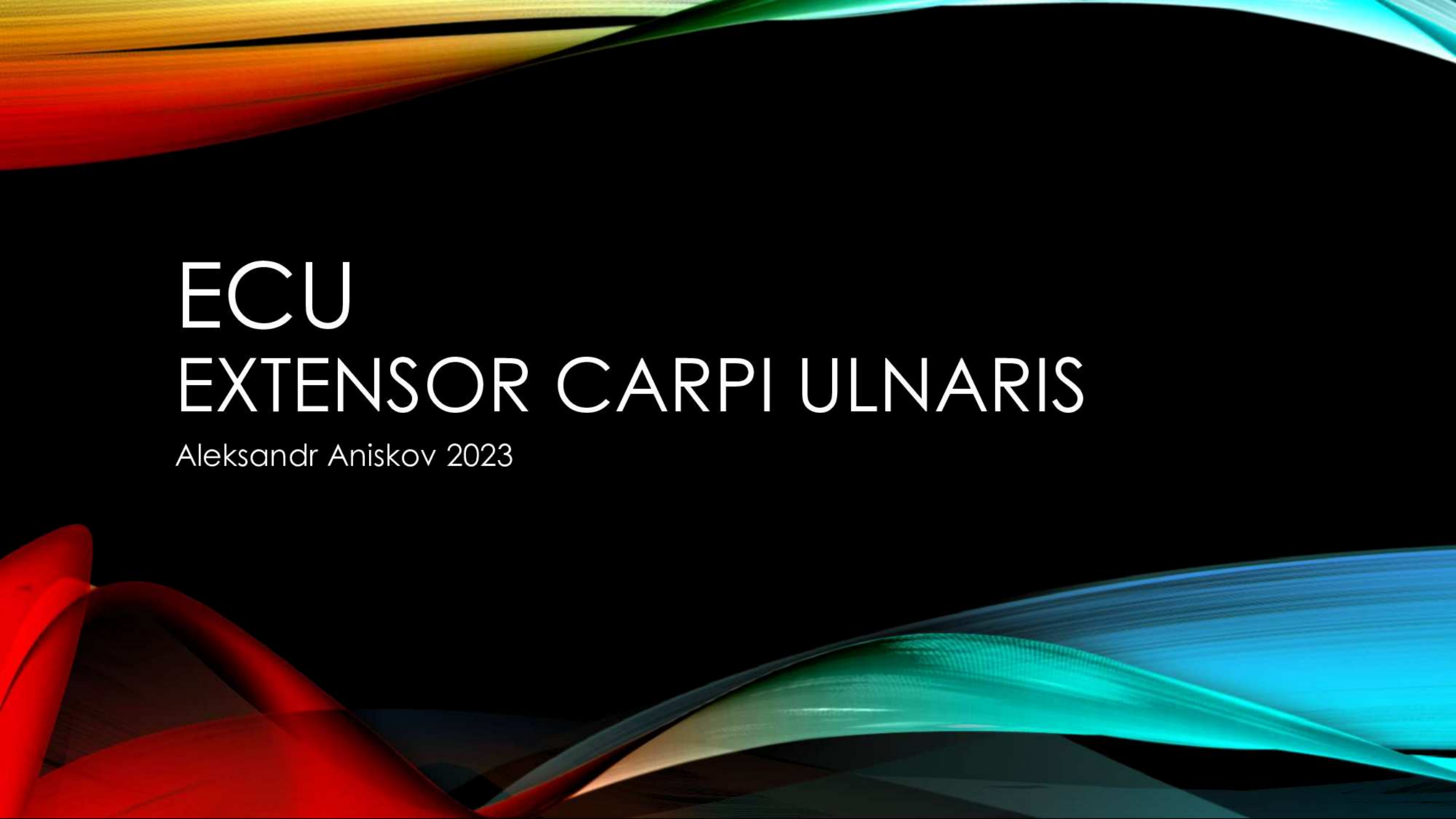
ECU EXTENSOR CARPI ULNARIS

Aleksandr Aniskov 2023

ANATOMIA



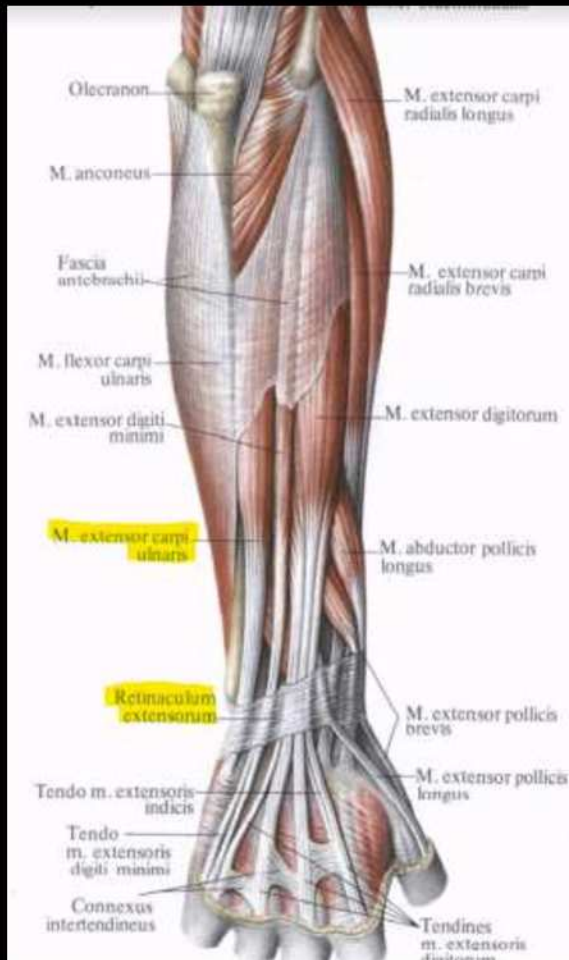

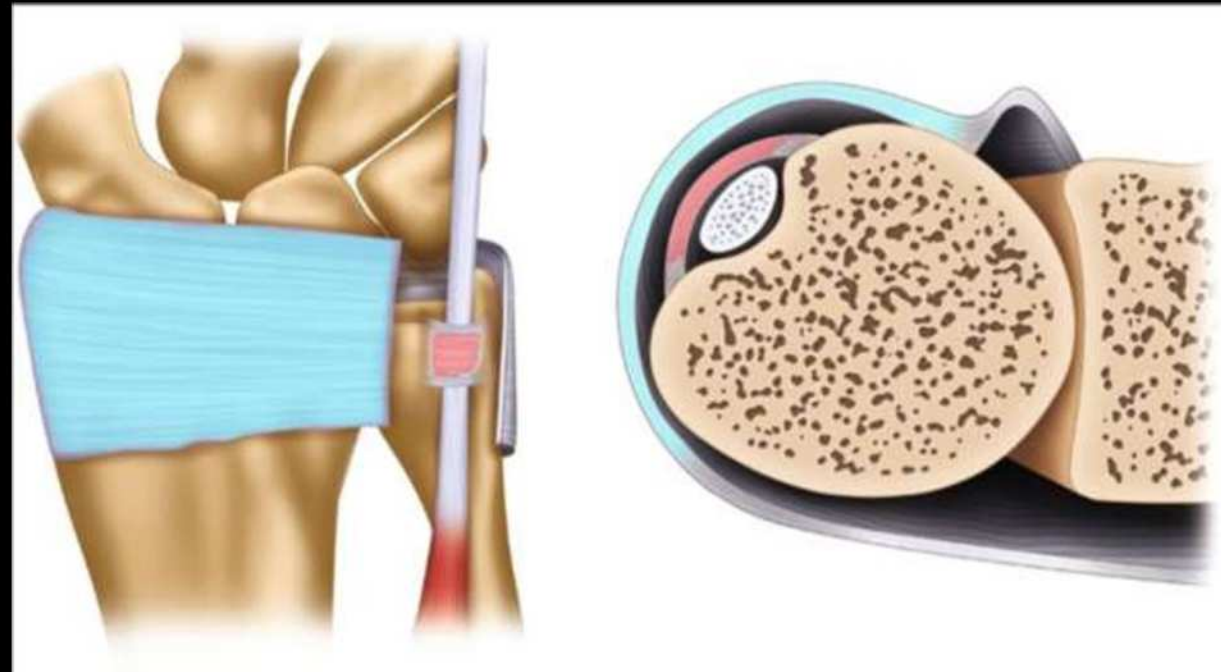

- Sinine – ekstensorite retinaakulum
- Punane – „*subsheat*“ ehk fibroosne membraan

ANATOOMIA



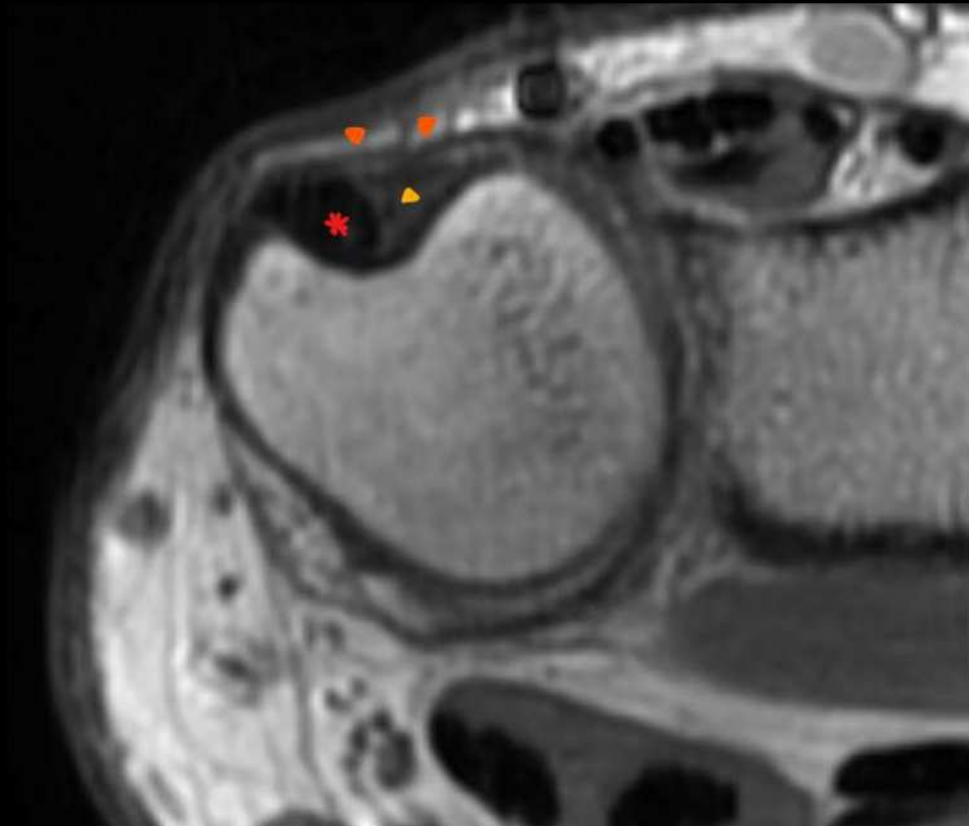

- Oranž kolmnurk – ekstensorite retinaakulum
- Kollane kolmnurk – „*subsheat*“ ehk fibroosne membraan
- Punane täht – extensor carpi ulnaris (ECU)

TENOSÜNOVIIT JA TENDINOOS

- Reumatoidartriidiga haiged
- Tennisistid
- Golfimängijad
- Aerutajad



TENOSÜNOVIIT JA TENDINOOS

Mees, 43 a.

Valud
randmeliigeses
ulnaarssel

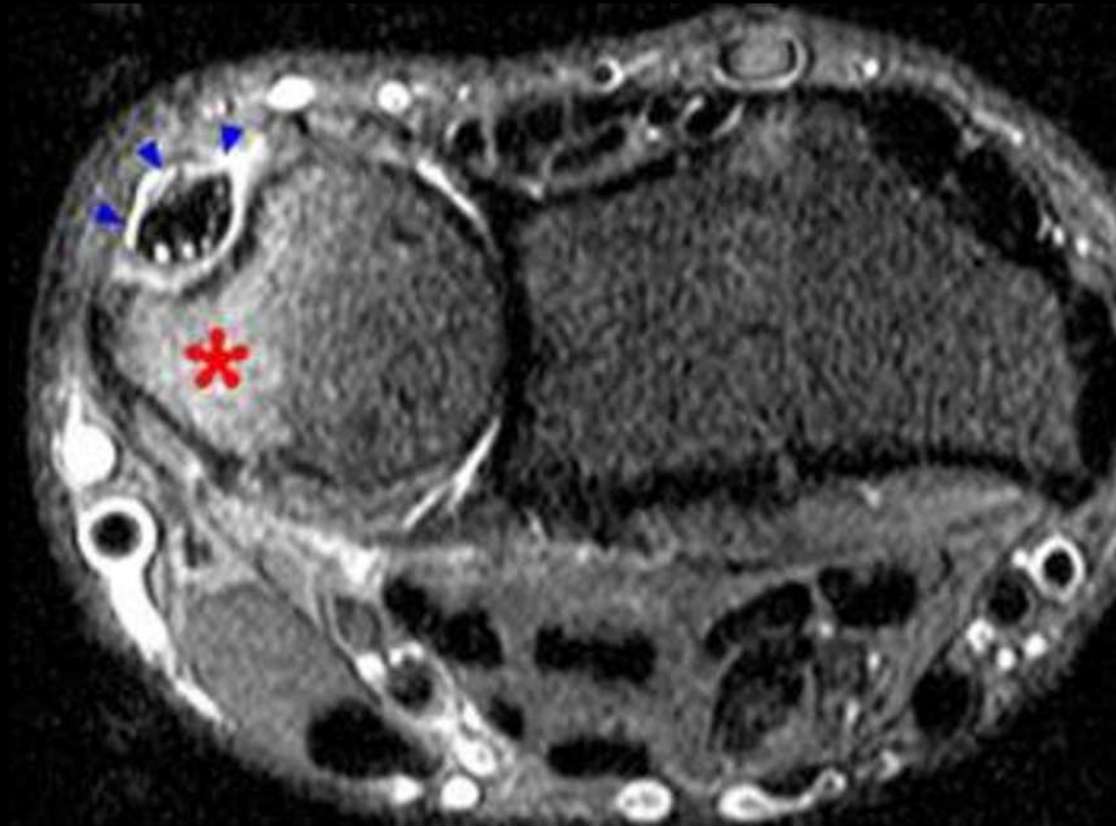

SUBLUKSATSIOON JA DISLOKATSIOON

- Tennisistid
- Golfimängijad



FIBROOSSE MEMBRAANI KAHJUSTUSED



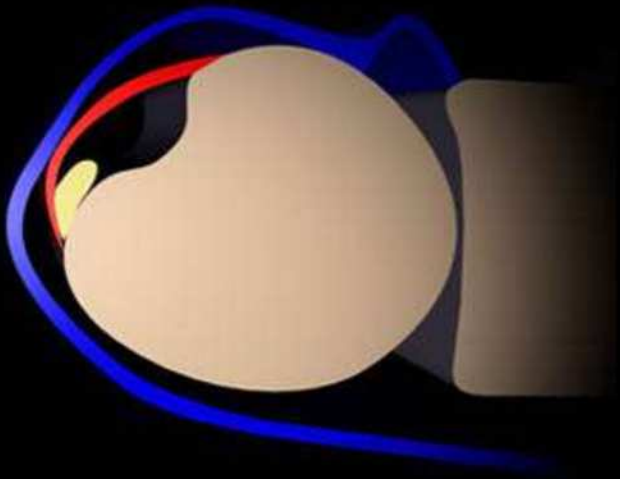

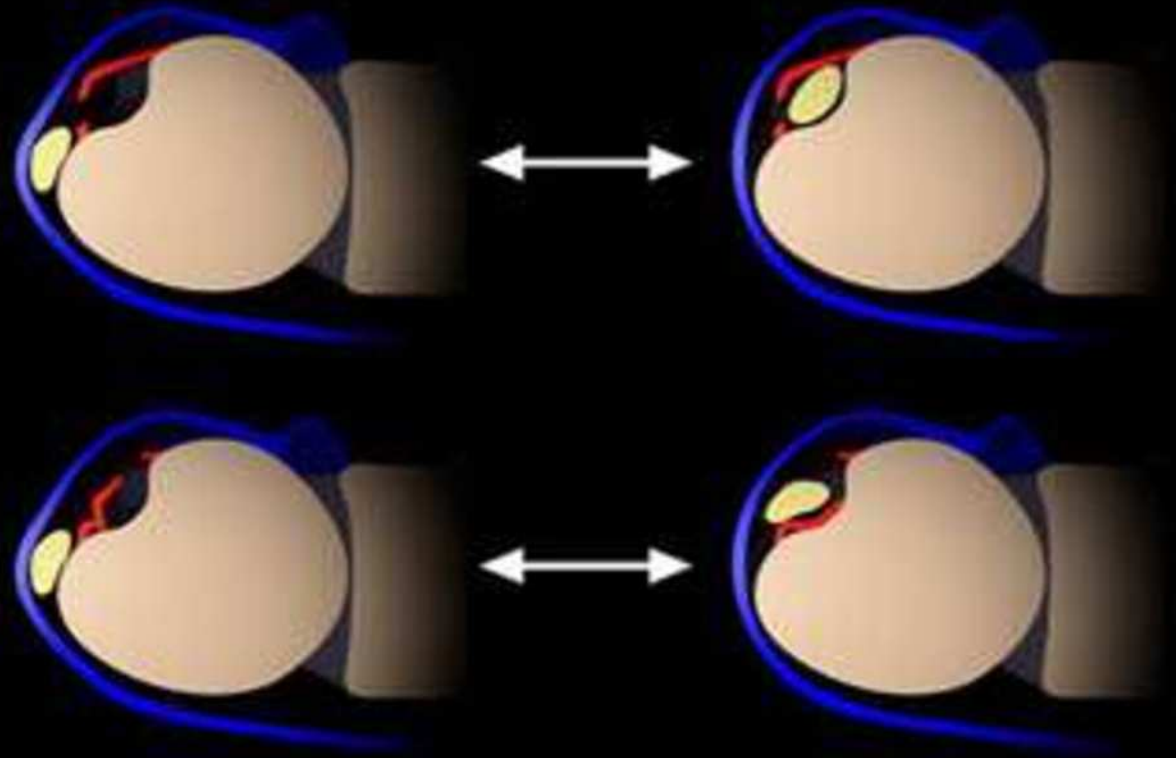

FIBROOSSE MEMBRAANI KAHJUSTUSED

Mees, 37 a.

Valud
randmeliigeses
ulnaarssel



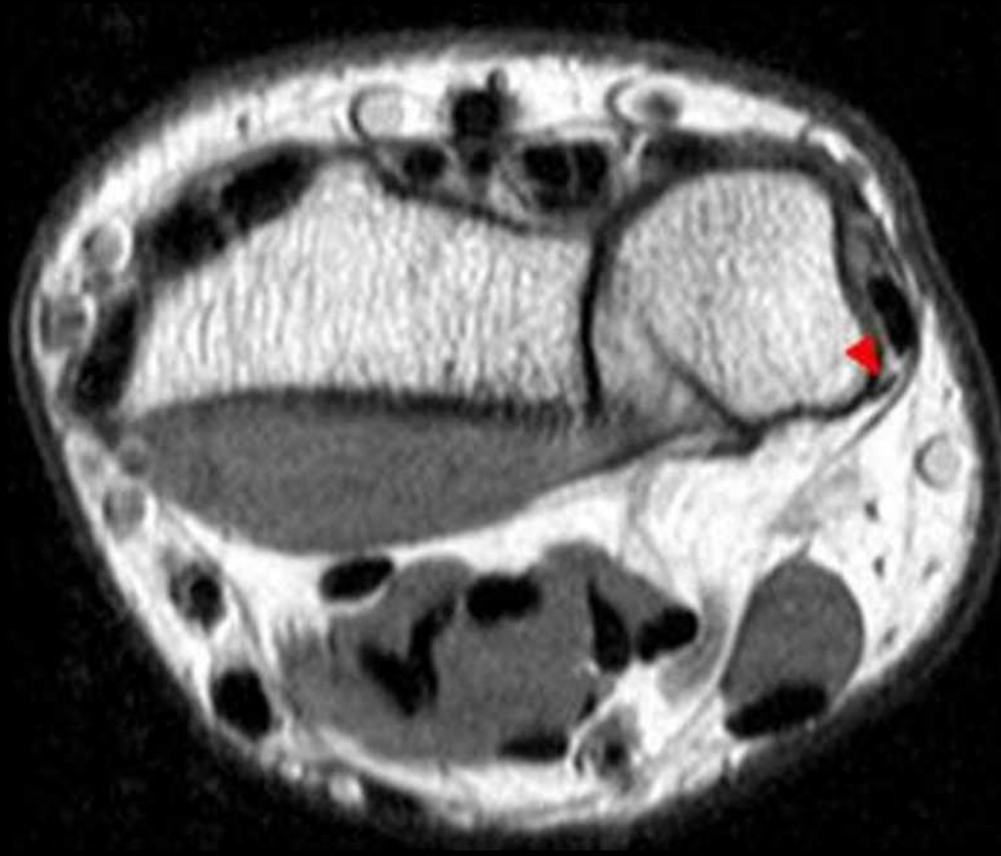

FIBROOSSE MEMBRAANI KAHJUSTUSED

Naine, 45 a.

Valud
randmeliigeses
ulnaarset



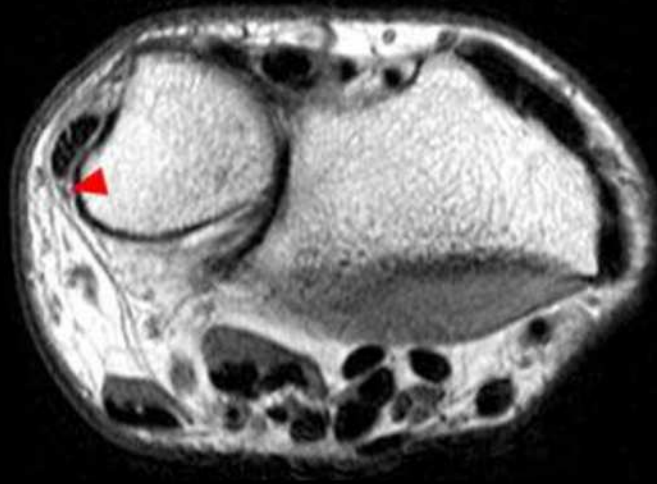

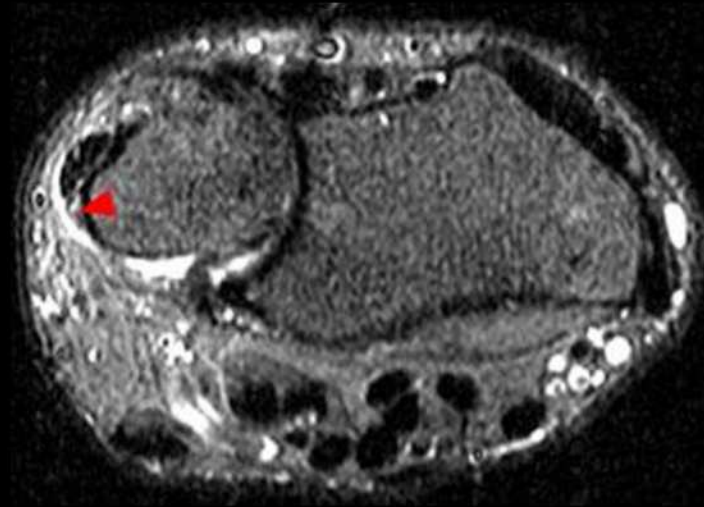

FIBROOSSE MEMBRAANI KAHJUSTUSED

Mees, 32 a.

Valud randmeliigese
ulnaarssel



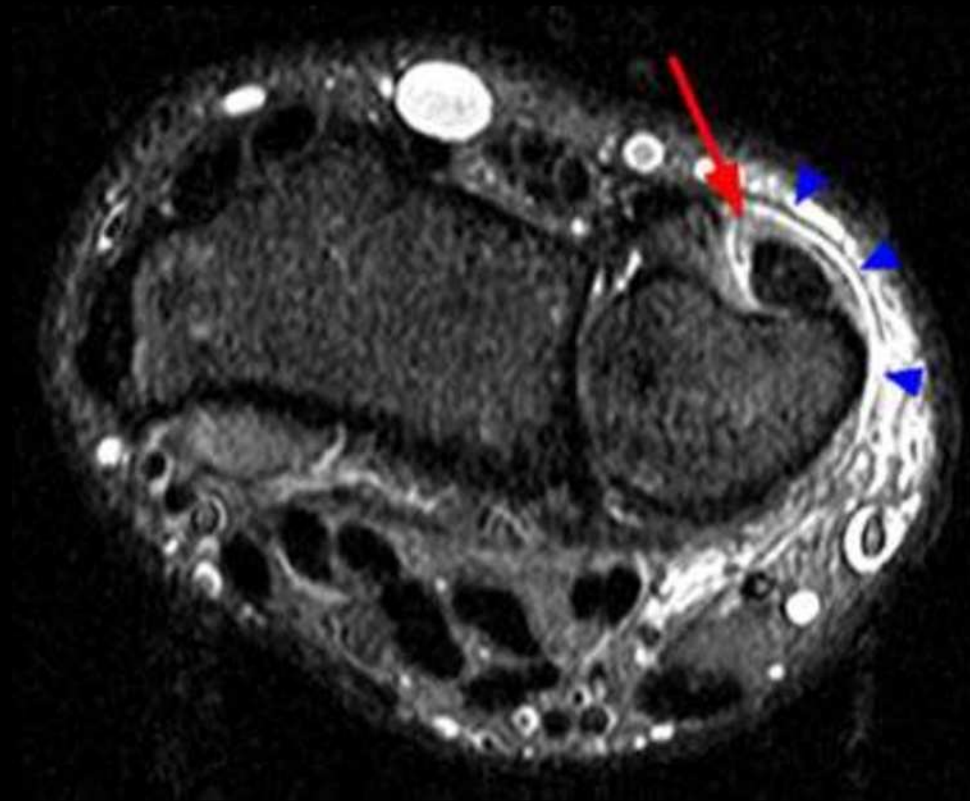

KROONILNE ECU EBASTABIILSUS

Ägeda subluksatsiooni või dislokatsiooni ebapiisava ravi korral võib tekkida krooniline ECU kõõluse ebastabiilsus.

KROONILNE ECU EBASTABIILSUS

Naine, 40 a.

Valud randmeliigeses
ulnaarset 1 a. jooksul

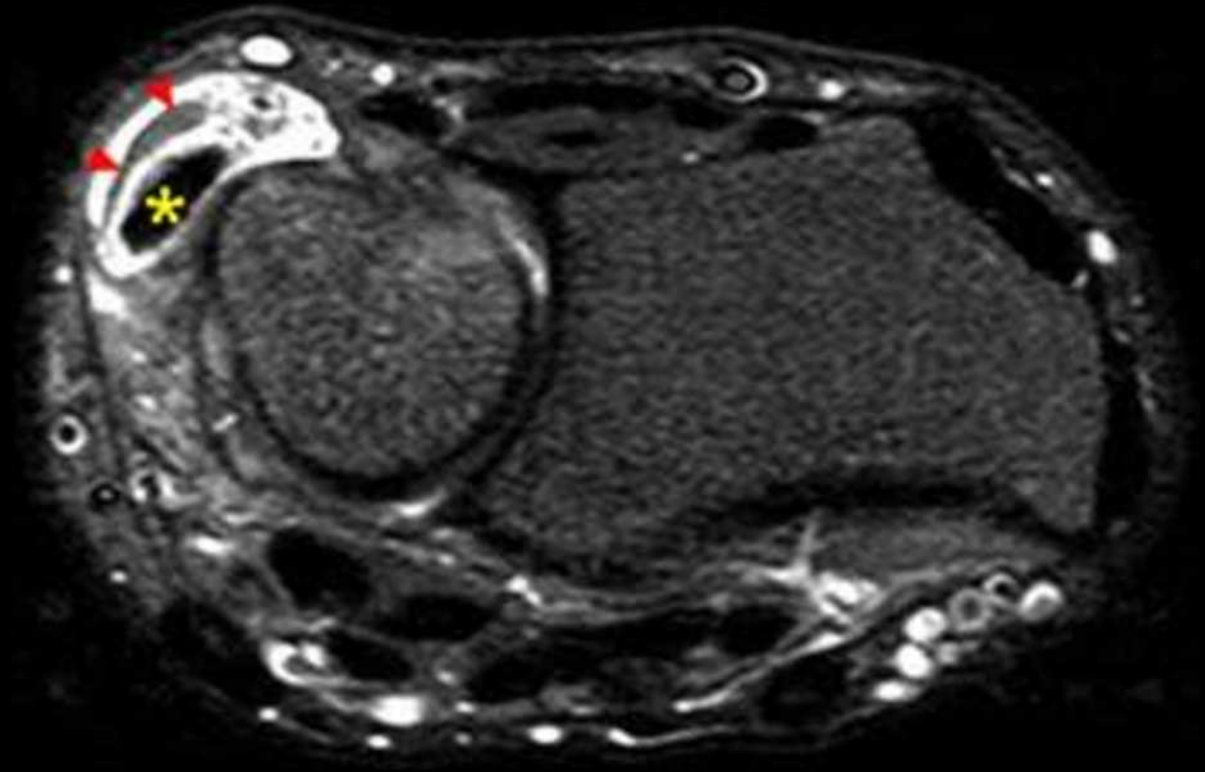

ECU KÕÕLUSE REBEND

- Harva
- Tõmp valu
- Tenosünoviidi tunnused

ECU KÕÕLUSE REBEND

Mees, 35 a.



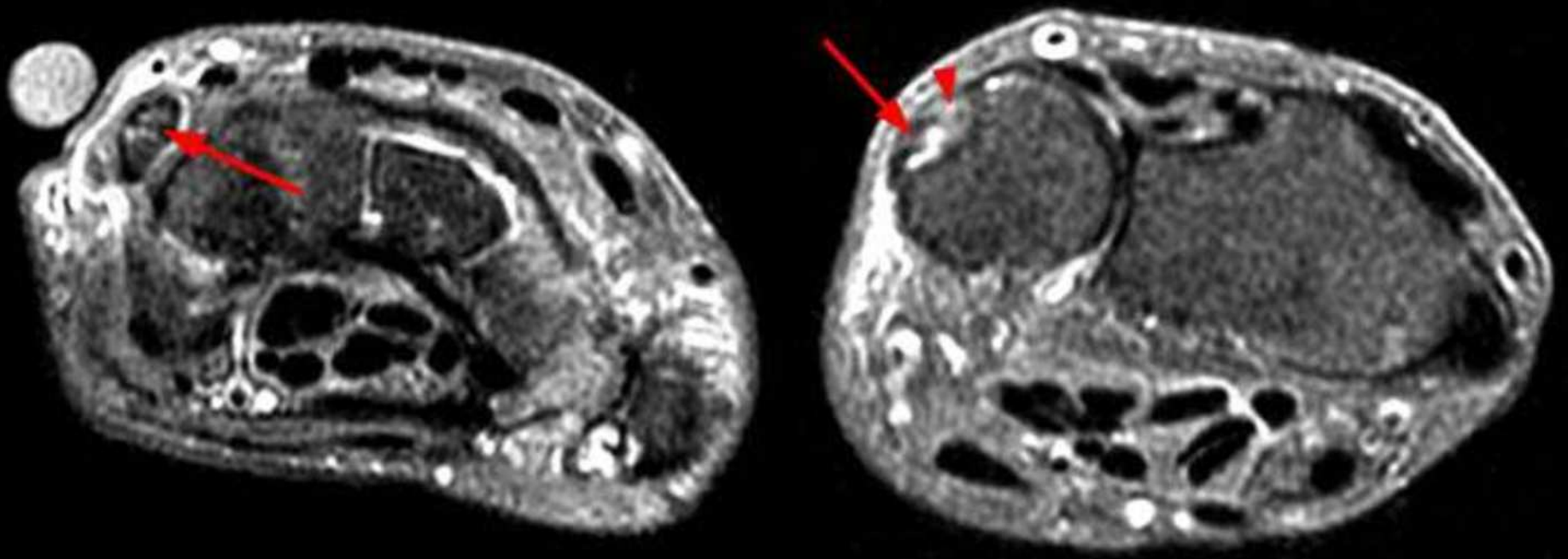

Mees, 44 a.

Tennisist, kaebab
kroonilist valu
randmeliigeses
ulnaarsel



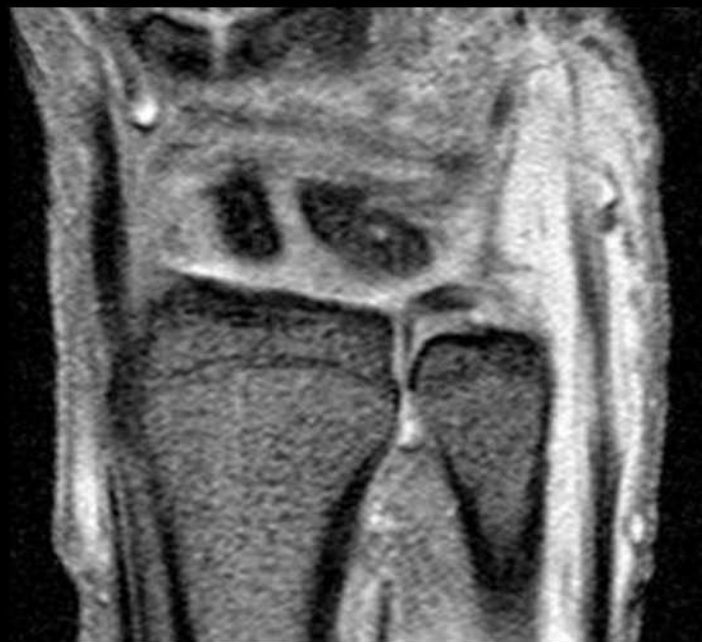

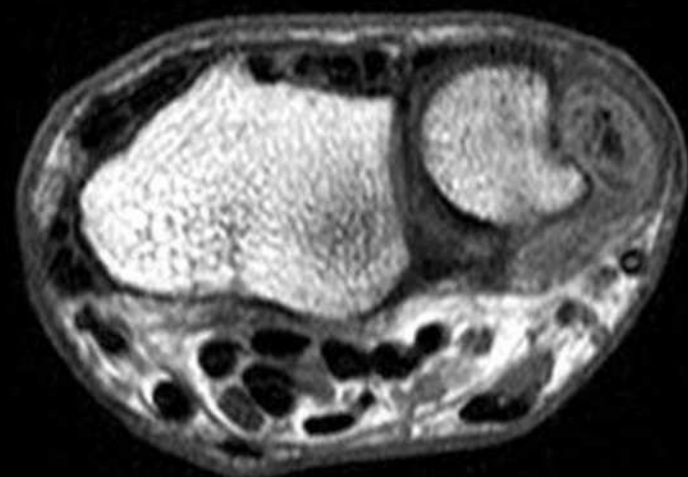

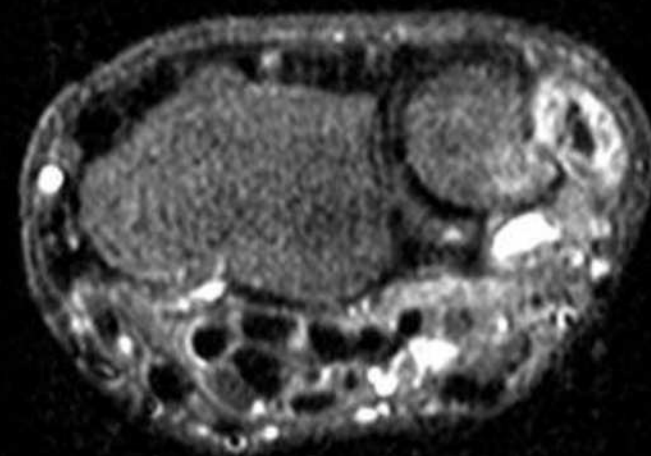

RAVI

NSAID, hormoonravi, füüsilise koormuse vähendamine.

Kirurgiline ravi on näidustatud, kui konservatiivne ravi oli edutu.

SKILLS IN PILLS



KOKKUVÕTTE

Randmeliigese ulnaarne valu on näidustus MRT-uuringu teostamiseks. ECU kõõluse traumad on hästi nähtavad, kuid tihti halvasti arusaadavad. Fibroosluulise tunneli anatoomia teadmine aitab korrektse diagnoosi püstitamisel ja ravi planeerimisel.



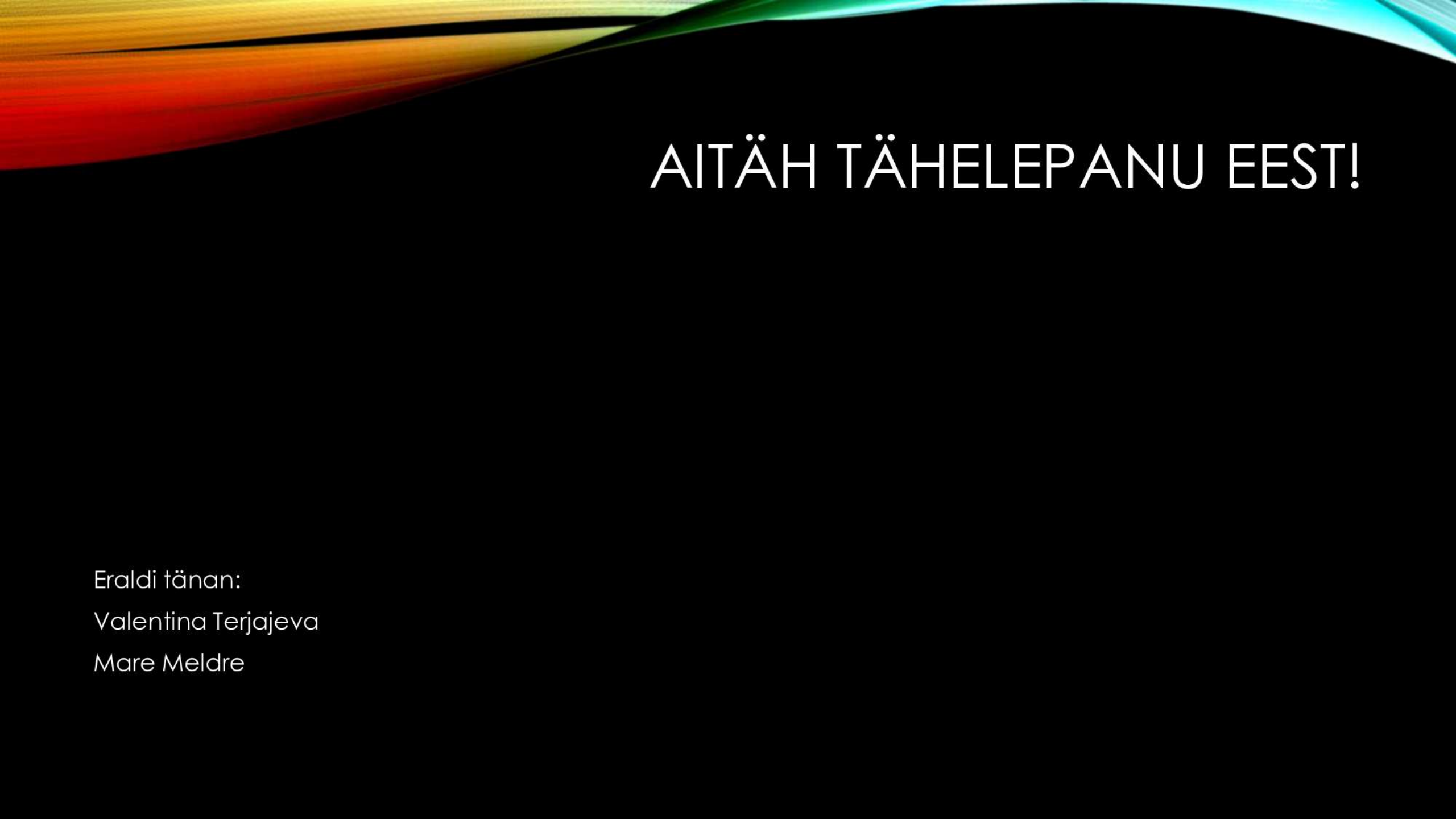

AITÄH TÄHELEPANU EEST!

Eraldi tänan:

Valentina Terjajeva

Mare Meldre

KASUTATUD KIRJANUDS

- Extensor Carpi Ulnaris Subsheath Injury - Radsource
- [https://www.ejradiology.com/article/S0720-048X\(19\)30180-9/pdf?fbclid=IwAR02pY_iN2PvF-KdxsL3Mu1P9VOQd_qzNVbx2NHaOjFN1vvvgpD1Q9GJ7SU](https://www.ejradiology.com/article/S0720-048X(19)30180-9/pdf?fbclid=IwAR02pY_iN2PvF-KdxsL3Mu1P9VOQd_qzNVbx2NHaOjFN1vvvgpD1Q9GJ7SU)
- <https://musculoskeletalkey.com/traumatic-extensor-carpi-ulnaris-disruption-subluxation-dislocation-rupture/>